

Показати на фізичному тілі

Pleura.

Recessus costodiaphragmaticus.

Mediastinum superius.

Mediastinum inferius.

Mediastinum anterius.

Mediastinum medium.

Mediastinum posterius.



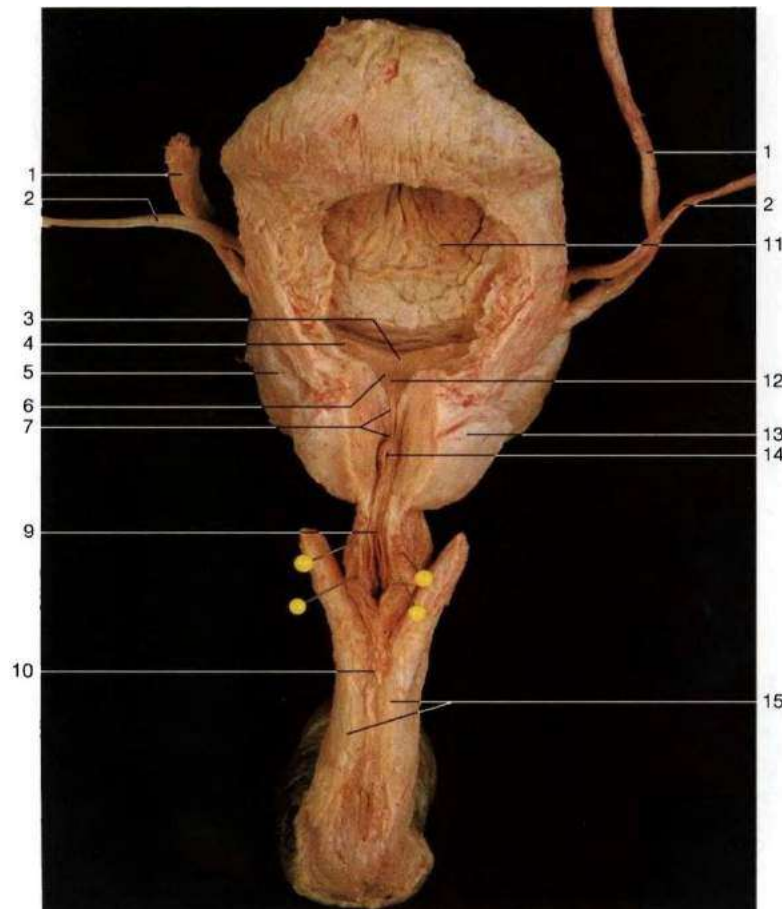

Показати на препараті сечового міхура (Рис. 35)

URETER. VESICA URINARIA.

Fundus vesicae. Lig. umbilicale medianum.

Показати на препараті внутрішніх жіночих статевих органів (Рис. 36)

OVARIUM. Hilum ovarii.

Margo mesovaricus. Extremitas tubaria.

Extremitas uterina.

Lig. ovarii proprium; Lig. uteroovaricum.

Lig. suspensorium ovarii.

TUBA UTERINA; SALPINX.

Infundibulum tubae uterinae.

Fimbriae tubae uterinae.

Ampulla tubae uterinae.

Isthmus tubae uterinae.

Pars uterina. Fundus uteri.

Corpus uteri. Cervix uteri.

Ostium uteri. Lig. teres uteri.

VAGINA.

Рисунок 35 – Чоловіча сечо-статева система, сечовий міхур

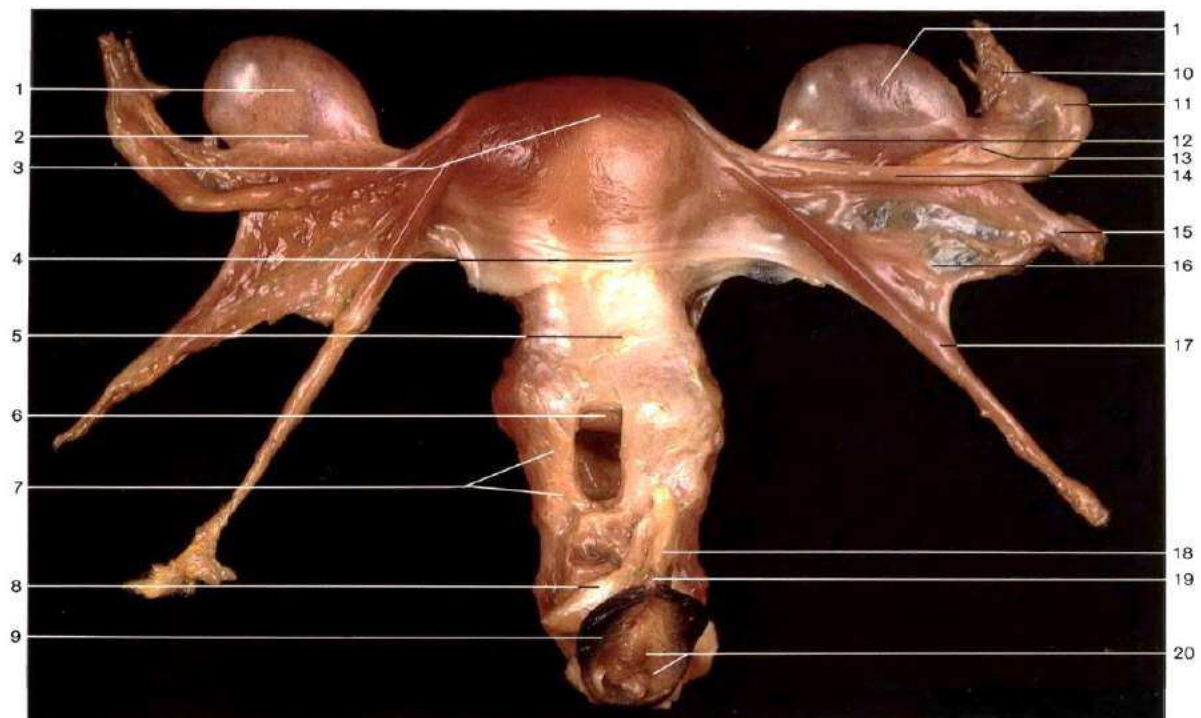

Рисунок 36 – Жіноча сечо-статева система

Показати на препараті чоловічих статевих органів (Рис. 37)

TESTIS;

ORCHIS.

EPIDIDYMIS.

FUNICULUS SPERMATICUS.

DUCTUS DEFERENS.

Ampulla ductus deferentis.

GLANDULA VESICULOSA;

GLANDULA SEMINALIS;

VESICULA SEMINALIS.

PROSTATA.

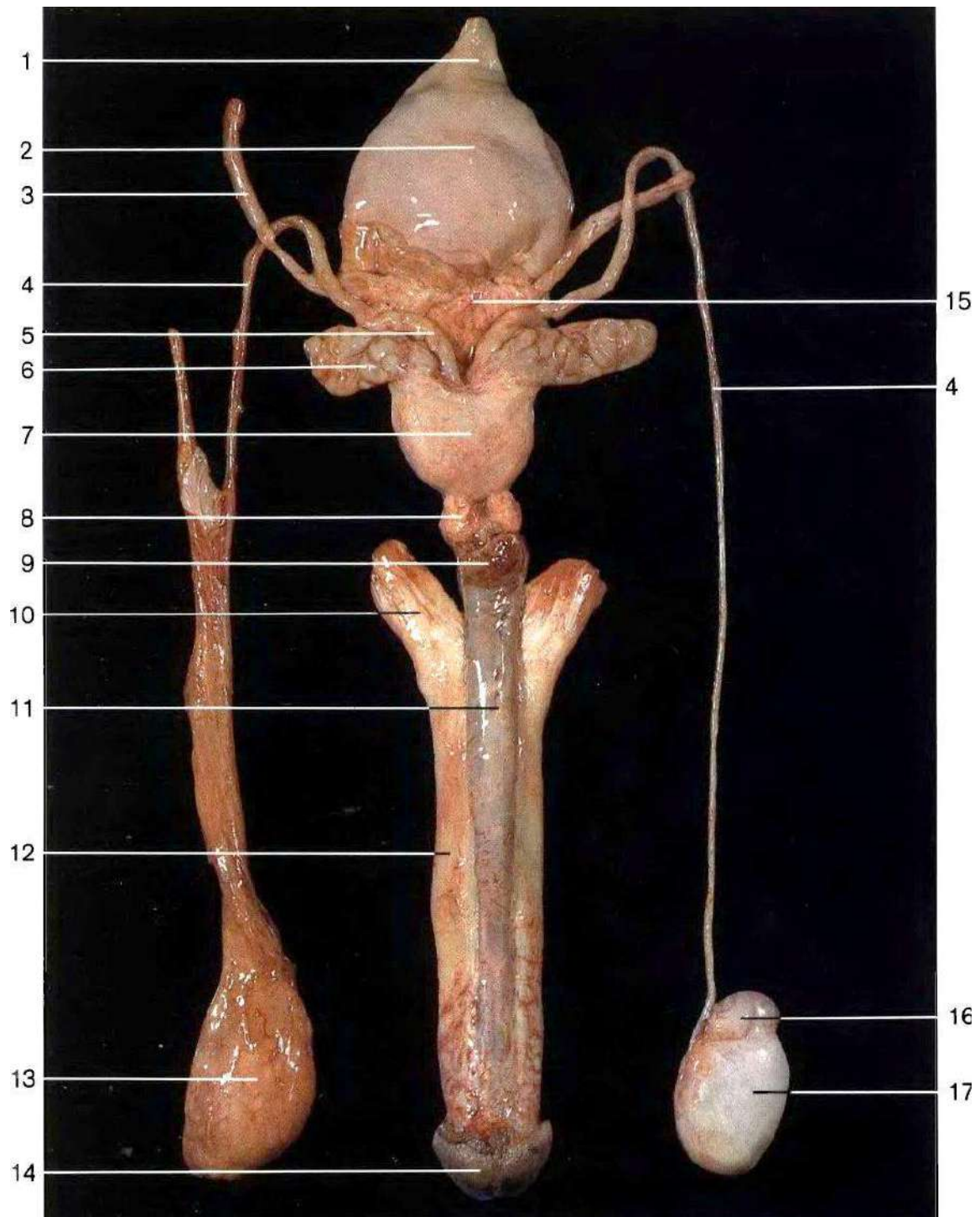

Рисунок 37 – Чоловіча статеві система

Показати на муляжі промежини №45 (Рис. 38)

M. sphincter ani externus. M. transversus perinei superficialis. M. ischiocavernosus. M. bulbospongiosus.
M. transversus perinei proftindus ♂. Fossa ischioanalis.

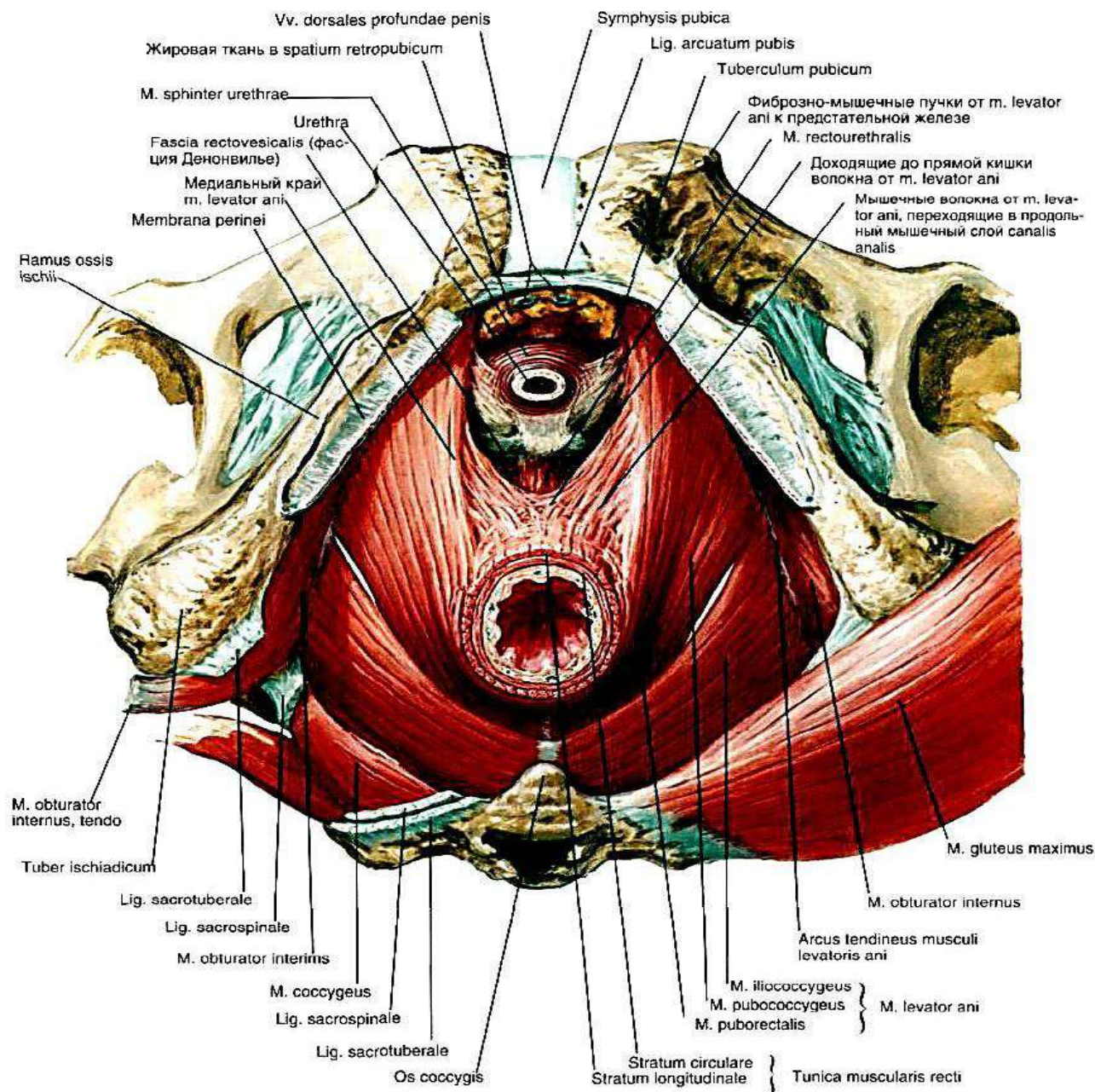

Рисунок 38 – Промежина

Показати на фізичному тілі

Mesenterium.
Radix mesenterii.
Mesocolon transversum.
Mesocolon sigmoideum.
Mesoappendix.
Omentum minus.
Omentum majus.
Lig. coronarium.
Lig. falciforme.
Lig. triangulare dextrum.
Lig. triangulare sinistrum.
Bursa omentalis.
Foramen omentale;

Foramen epiploicum.
Recessus duodenalis superior.
Recessus duodenalis inferior.
Recessus intersigmoideus.
Recessus ileocaecalis superior.
Recessus ileocaecalis inferior.
Recessus retrocaecalis.
Plica umbilicalis mediana.
Fossa supravesicalis.
Plica umbilicalis medialis.
Fossa inguinalis medialis.
Plica umbilicalis lateralis;
Plica epigastrica.

Fossa inguinalis lateralis.
Excavatio vesicouterina ♀.
Lig. latum uteri ♀.
Mesosalpinx ♀.
Mesovarium ♀.
Lig. suspensorium ovarii ♀.
Excavatio rectouterina ♀.
Excavatio rectovesicalis ♂.
Hypophysis; Glandula pituitaria.
Glandula thyroidea.
Glandula suprarenalis.

Показати на фізичному тілі

Aorta descendens.

A. corotis externa.

Arcus aortae.

Aorta ascendens.

A. thyroidea superior.

A. lingualis.

A. facialis.

A. occipitalis.

A. auricularis posterior.

A. temporalis superficialis.

A. maxillaris.

A. carotis interna.

A. subclavia.

A. vertebralis.

Показати на препараті головного мозку (Рис. 39)

A. basilaris. A. cerebri posterior. A. cerebri media. A. cerebri anterior. A. communicans posterior.

A. communicans anterior.

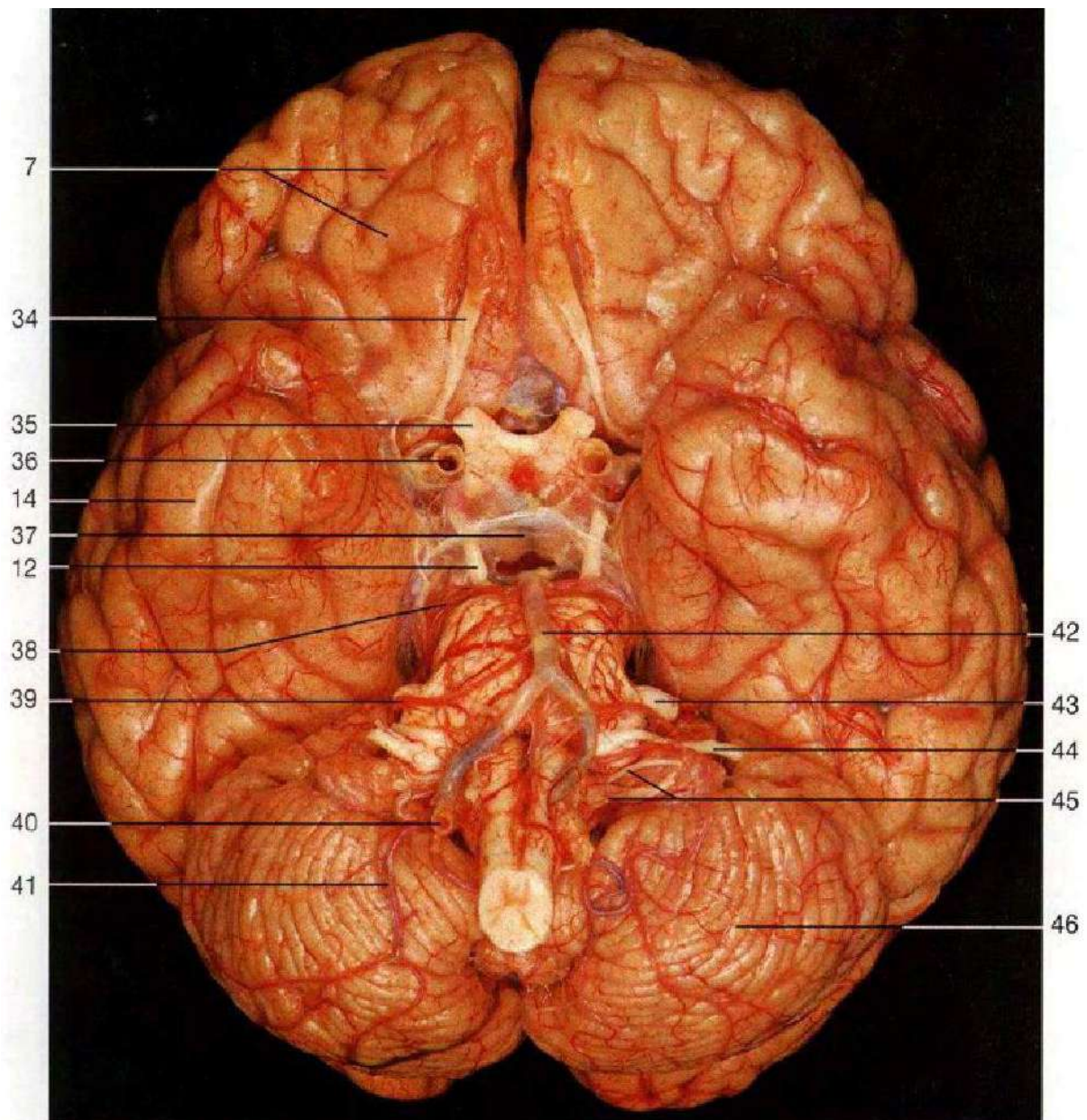

Рисунок 39 – Головний мозок

Показати на фізичному тілі

Thoracica interna.
Tr. thyrocervicalis.
Tr. costocervicalis.
A. transversa coli.
A. axillaris.
A. thoracoacromialis.
A. thoracica lateralis.
A. subscapularis.
A. thoracodorsalis.
A. circumflexa scapulae.
A. circumflexa humeri posterior.
A. brachialis.
A. profunda brachii.
A. collateralis ulnaris superior.
A. collateralis ulnaris inferior radialis.
A. ulnaris.
A. recurrens radialis.
A. recurrens ulnaris.
Arcus palmaris superficialis.
Aa. digitales palmares communes.
Aa. digitales palmares proprii.
Pars thoracica aortae.
Aa. intercostales posteriores.
Pars abdominalis aortae.
Aa. lumbales.
Tr. coeliacus.
A. gastrica sinistra.
A. hepatica communis.
A. hepatica propria.

A. gastroduodenalis.
A. gastroomentalis dextra.
A. lienalis.
A. gastroomentalis sinistra.
A. mesenterica superior.
Aa. jejunaes et aa. ileales.
A. ileocolica.
A. colica dextra.
A. colica media.
A. mesenterica inferior.
A. colica sinistra.
Aa. sigmoideae.
A. rectalis superior.
A. renalis.
A. iliaca communis.
A. iliaca interna.
A. iliaca externa.
A. epigastrica inferior.
A. circumflexa iliaca profunda.
A. femoralis.
A. profunda femoris.
A. circumflexa femoris lateralis.
A. circumflexa femoris medialis.
Aa. perforantes.
A. descendens genus.
A. poplitea.
A. tibialis posterior.
A. tibialis anterior.
A. dorsalis pedis.

A. peronea.
Aa. plantaris lateralis et medialis.
V. cava superior.
Vv. brachiocephalicae dextra
etsinistra.
V. jugularis interna.
V. jugularis externa.
V. retromandibularis.
V. jugularis anterior.
V. azygos.
V. hemiazygos.
V. cava inferior.
V. renalis.
V. portae hepatis.
V. iliaca communis.
V. iliaca interna.
V. iliaca externa.
V. femoralis.
V. subclavia.
V. axillaris.
V. cephalica.
V. basilica.
V. brachialis.
V. saphena magna.
V. saphena parva.
V. poplitea.
Ductus thoracicus.

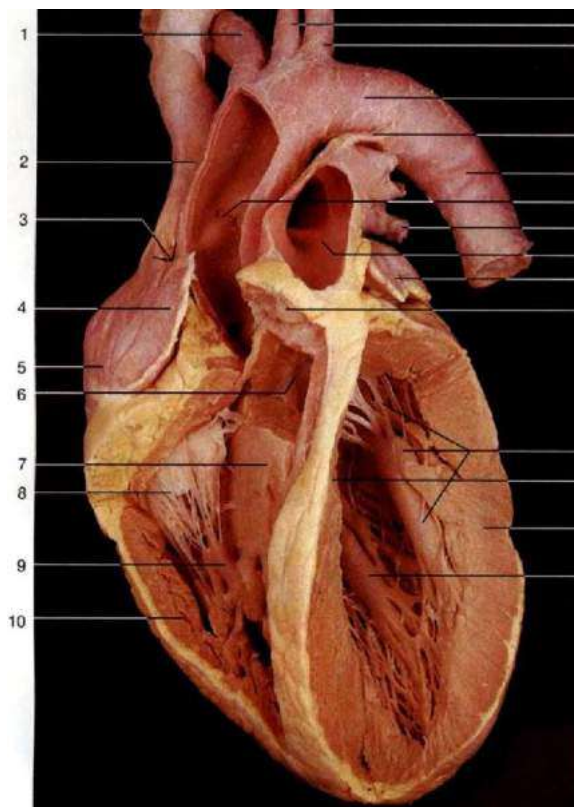

Рисунок 40 – Серце

Показати на препараті серця (Рис. 40)

V. cordis magna.
V. cordis media.
V. cordis parva.
Vv. pulmonales.
A. coronaria dextra.
A. coronaria sinistra.
Truncus brachiocephalicus.
Truncus pulmonalis.
Sulcus interventricularis posterior.
Sulcus interventricularis anterior.
Sulcus coronarius.
Ventriculus sinister.
Ventriculus dexter.
Atrium dextrum.
Atrium sinistrum.
Auricula.
Sinus coronarius.
M. pectinati.
Fossa ovalis.
Valva atrioventricularis dextra.
Valva atrioventricularis sinistra.
M. papillaris.
Trabeculae carnea.
Chordae tendineae.
Valva trunci pulmonalis.
Valva aortae.

Показати на фізичному тілі

Sinus transversus pericardii. Sinus obliquus pericardii.

Показати на препараті спинного мозку
(Рис. 41)

Conus medullaris
Filum terminale.
Fissura mediana anterior.
Ganglion spinale.
Cauda equina.

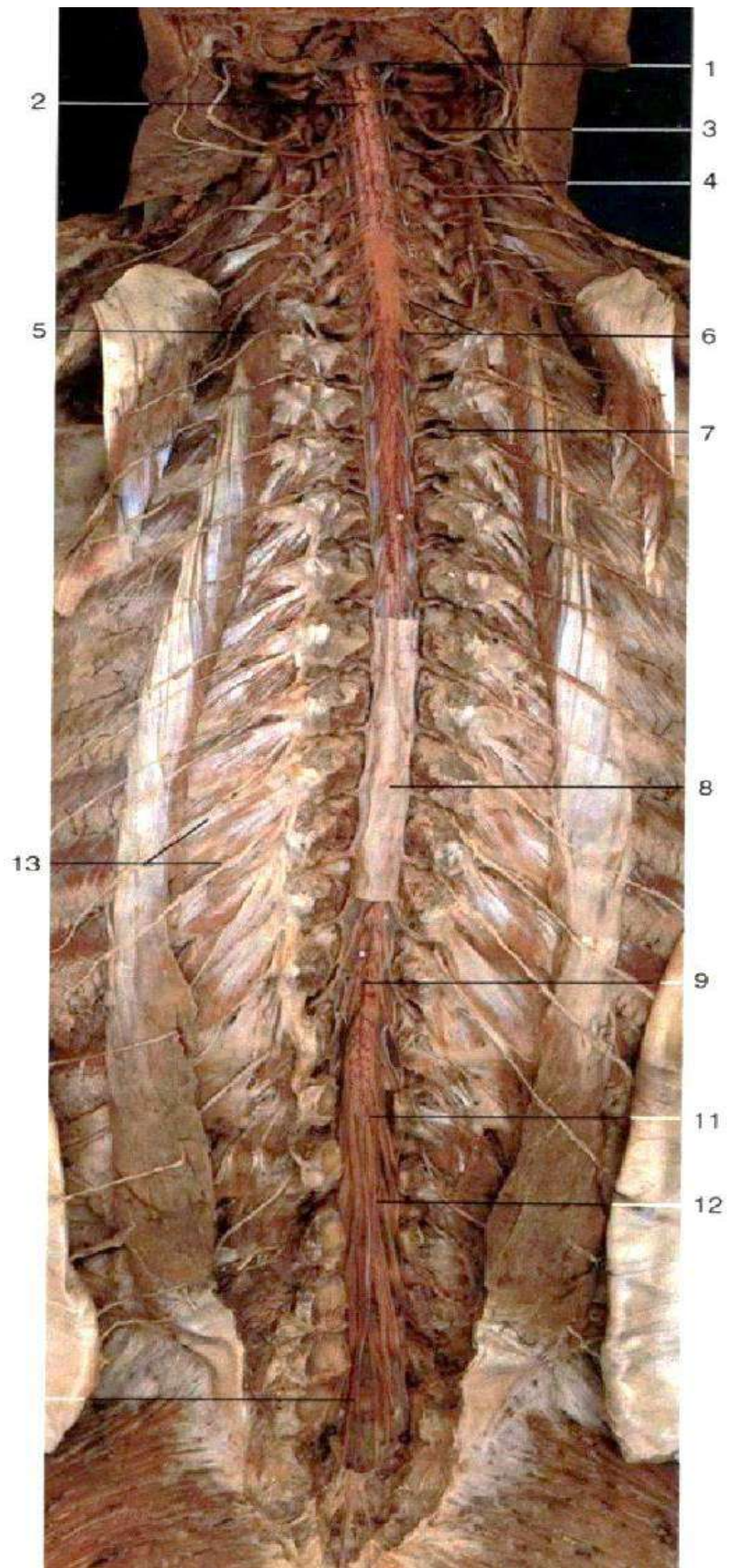

Рисунок 41 – Спинний мозок

Показати на препаратах головного мозку (Рис. 42, 43, 44, 45, 46, 47, 48)

Myelencephalon.	Corpus geniculatum laterale.	Sulcus intraparietalis.
Fissura mediana ventralis.	Corpus geniculatum mediale.	Gyrus supramarginalis.
Pyramides.	Thalamus.	Gyrus angularis.
Oliva.	Pulvinar thalami.	Gyrus frontalis medius.
Fossa rhomboidea.	Adhesio interthalamica.	Gyrus frontalis inferior.
Ventriculus quartus.	Hypothalamus.	Gyrus temporalis superior.
Корінець n. abducens.	Tuber cinereum.	Sulcus calcarinus.
Корінці – n. glossopharyngeus, n. vagus, n. accessorius.	Corpora mamillaria.	Gyri temporales transversi.
Корінець n. hypoglossus.	Chiasma opticum, tractus opticus.	Insula.
Decussatio pyramidum.	Ventriculus tertius.	Gyrus cinguli.
Pons et cerebellum.	Foramen interventriculare.	Uncus.
Sulcus basilaris.	Columna fornicis.	Bulbus olfactorius .
Pedunculi cerebellares medii.	Sulcus hypothalamicus.	Tractus olfactorius.
Pedunculi cerebellares interiores.	Crus fornicis.	Rigonum olfactorium .
Pedunculi cerebellares superiores.	Corpus callosum.	Substantia perforata anterior.
Velum medullare superius.	Splenium.	Lobus limbicus .
Velum medullare interius.	Genu corporis callosi.	Hippocampus .
Lobus flocculonodularis.	Rostrum.	Uncus.
Lobus cerebelli anterior.	Lamina septi pellucidi.	Gyrus dentatus .
Lobus cerebelli posterior.	Ventriculus lateralis.	Septum pellucidum.
Vermis cerebelli.	Cornu frontalis (cornu anterior).	Corpus striatum.
Fissura transversa cerebri.	Cornu occipitalis (cornu posterior).	Nucleus caudatus.
Vaelecula cerebelli.	Cornu temporalis (cornu inferior).	Nucleus lentiformis.
Fossa interpeduncularis.	Pars centralis.	Capsula interna.
Colliculi superiores.	Sulcus centralis.	Crus anterior.
Colliculi inferiores.	Sulcus lateralis.	Genu, crus posterior.
Basis pedunculi cerebri.	Sulcus parietoccipitalis.	Capsula externa.
Substantia nigra.	Gyrus postcentralis.	Capsula extrema.
Epithalamus.	Gyrus precentralis.	
	Lobulus parietalis superior.	

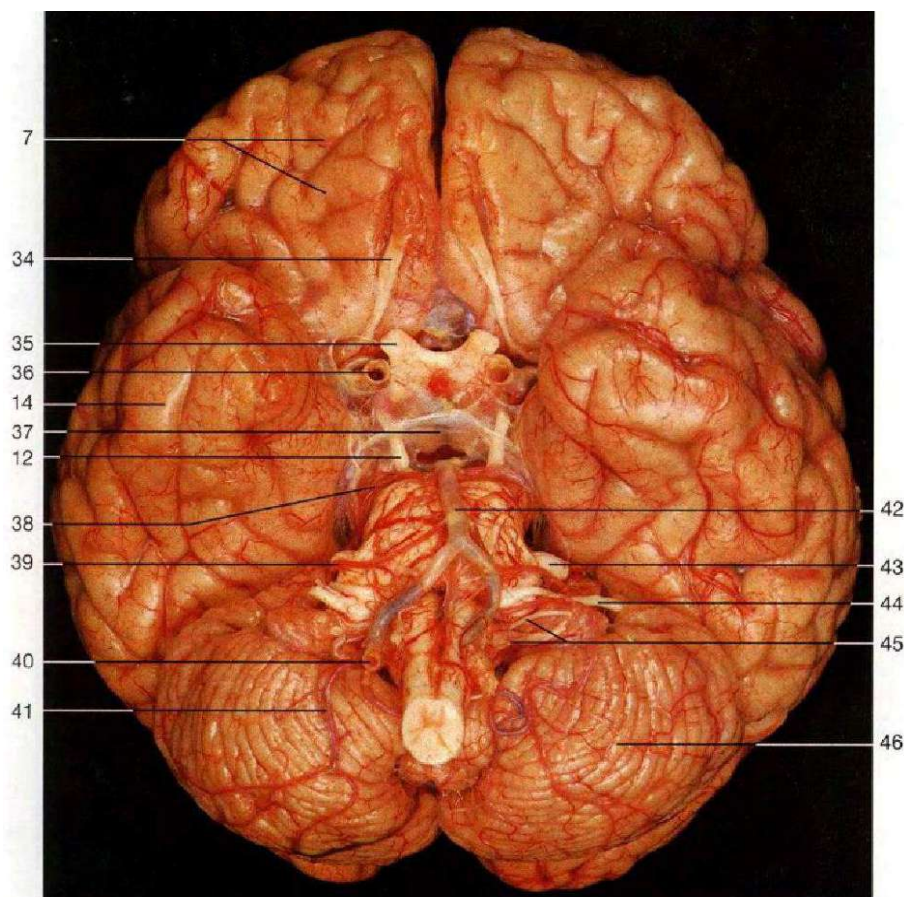

Рисунок 42 – Головний мозок

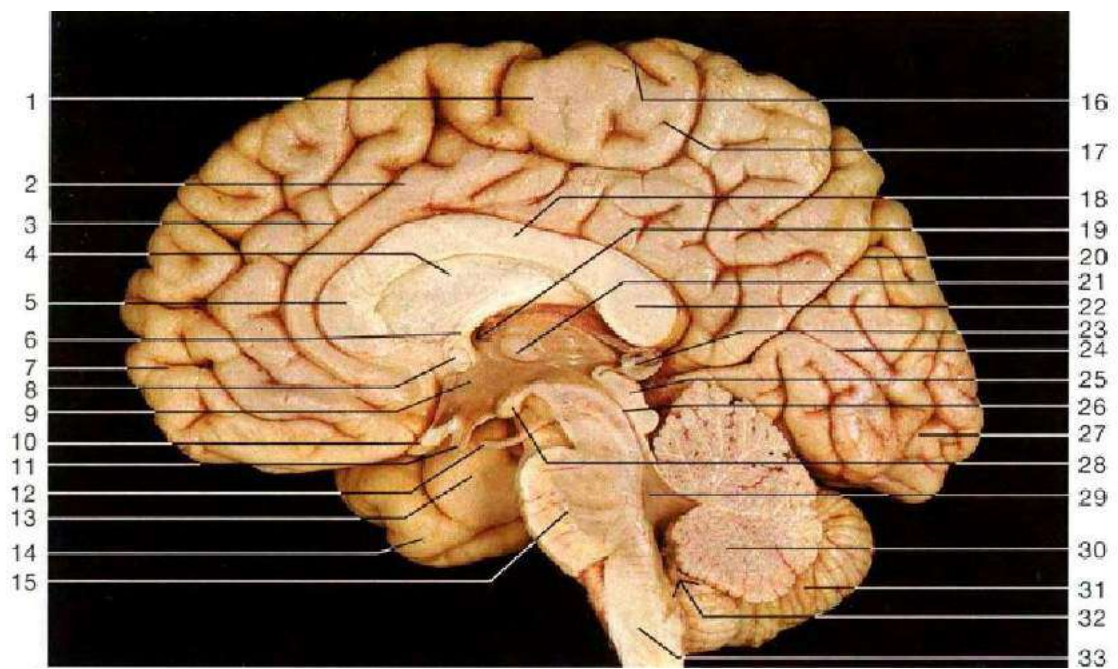

Рисунок 43 – Головний мозок (сагітальний розтин)

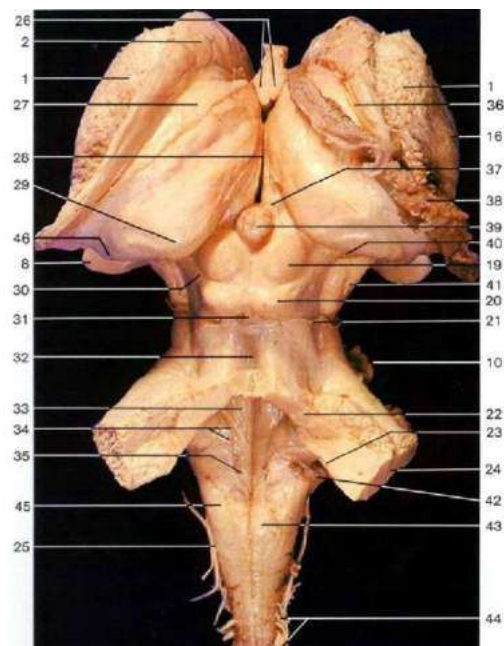

Рисунок 44 – Стовбур головного мозку

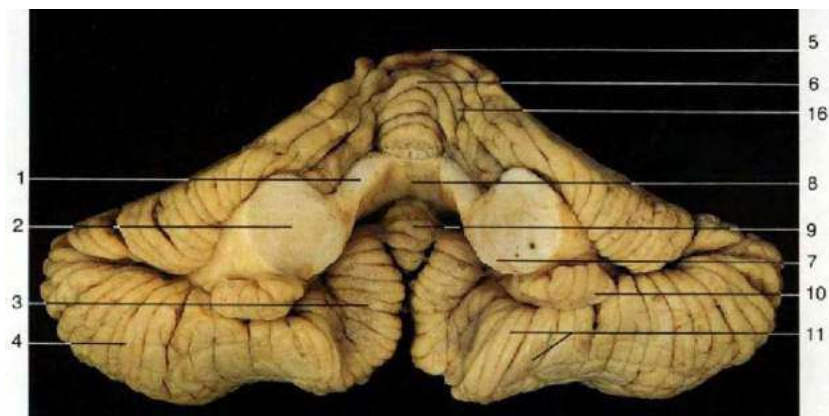

Рисунок 45 – Мозочок

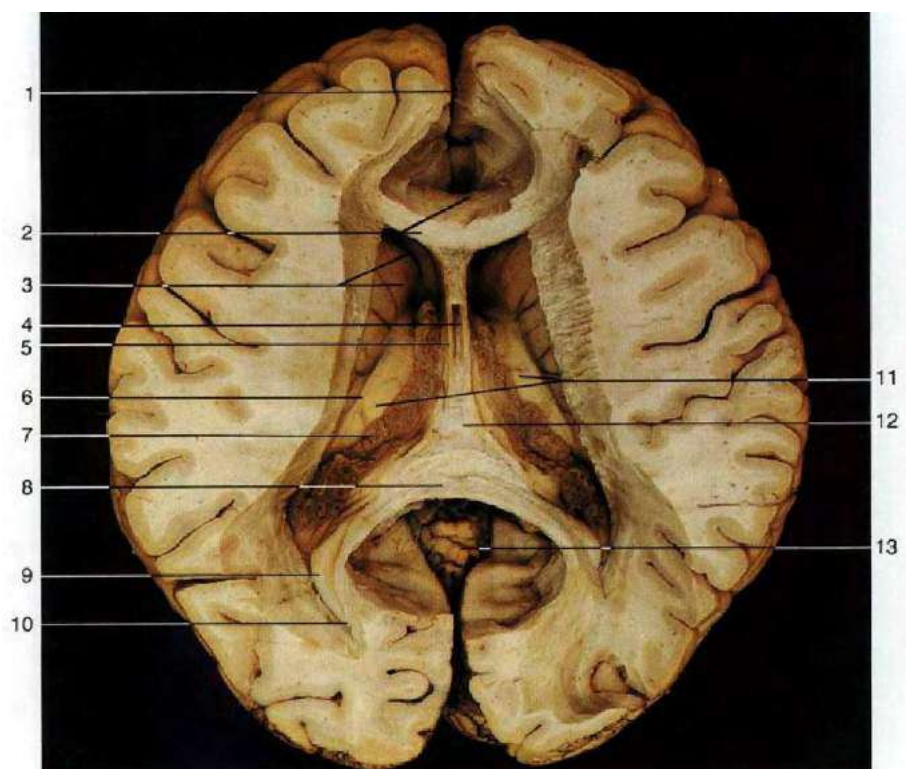

Рисунок 46 – Розріз головного мозку

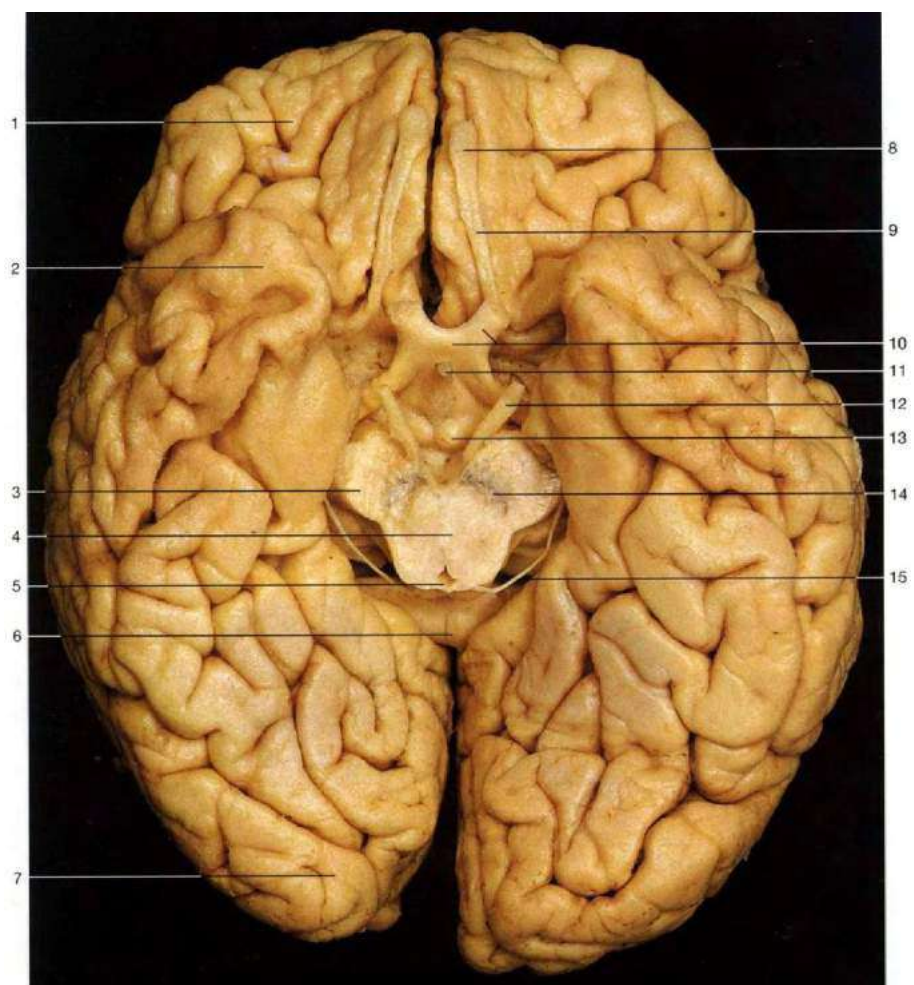

Рисунок 47 – Великий мозок

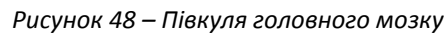

- Cornea. Sclera. Iris.
- Corpus vitreum.
- Chorioidea. Retina.
- Tunica vasculosa bulbi
- Processus ciliares
- Lens
- Camera anterior bulbi
- Camera posterior bulbi
- Angulus iridocornealis
- Excavatio disci
- Sinus venosus sclerae



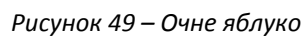

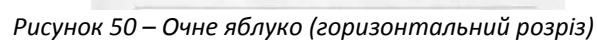

Показати на муляжі органа слуху і рівноваги (Рис. 51,52)

Рисунок 51. Вушна раковина



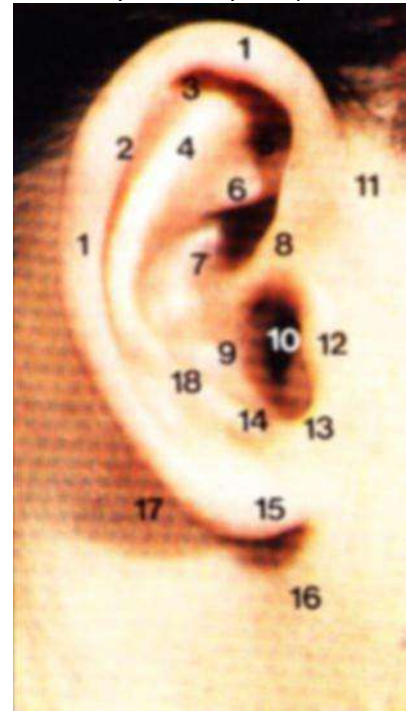

Lobulus auriculare
Helix
Antihelix
Scapha
Tragus
Antitragus
Umbo membrani tympani

Cochlea.
Vestibulum.
Canales semicirculares ossei.
Lamina spiralis ossea.
Modiolus.

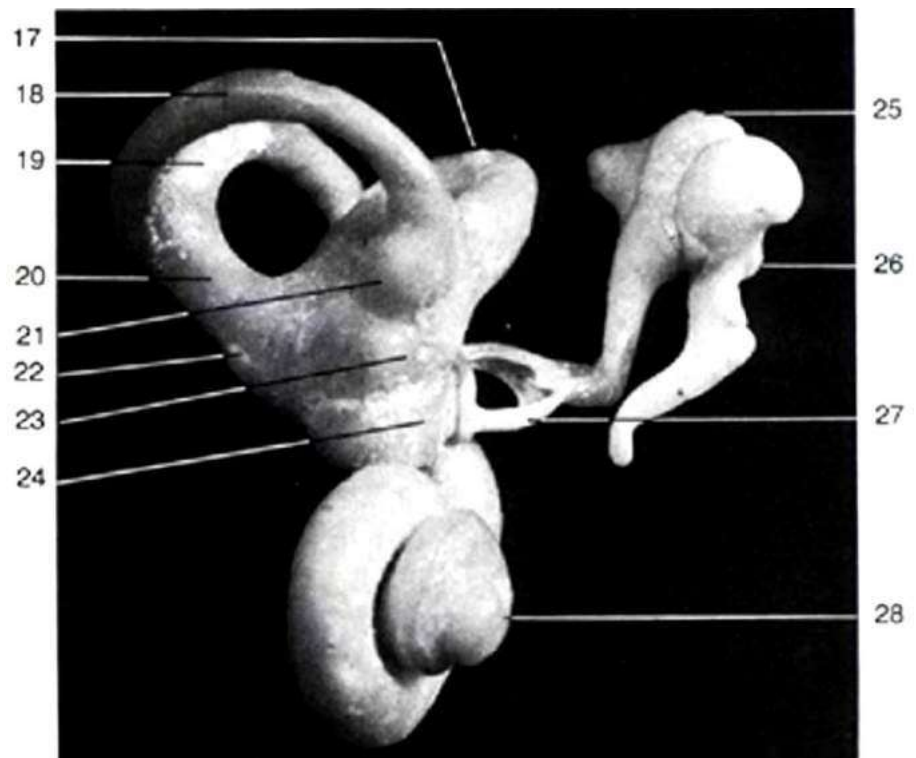

Рисунок 52 – Орган слуху та рівноваги

Показати на фізичному тілі

Nervus mandibularis.

N. vagus.

Pes anserinus major.

Pes anserinus minor.

Nervus supraorbitalis.

Точки Вале.

Ganglion trigeminale Gasseri.

Nervus mentalis.

Nervus alveolaris inferior.

Nervus lingualis.

N. laryngeus recurrens.

Nervus accessorius.

Nervus hypoglossus.

Nervus auriculotemporalis.

Ansa cervicalis nervi hypoglossi.

Ganglion cervicale superior.

N. transversus colli.

N. auricularis magnus.

N. occipitalis minor.

Nn. supraclaviculares.

N. phrenicus.

Fasciculus medialis plexus brachialis.

Fasciculus lateralis plexus brachialis.

Fasciculus posterior plexus brachialis.

Truncus superior plexus brachialis.

Truncus medius plexus brachialis.

Truncus inferior plexus brachialis.

N. dorsalis scapulae.

N. thoracicus longus.

N. subscapulares.

N. suprascapularis.

N. thoracodorsalis.

Nn. pectorales lateralis et medialis.

N. musculocutaneus.

N. cutaneus antebrachii lateralis.

N. cutaneus brachii medialis.

N. cutaneus antebrachii medialis.

N. medianus.

N. axillaris.

N. radialis.

Nn. intercostales.

N. iliohypogastricus.

N. ilioinguinalis.

N. genitofemoralis.

N. cutaneus femoris lateralis.

N. obturatorius.

N. femoralis.

N. saphenus.

N. gluteus inferior.

N. gluteus superior.

N. pudendus.

N. cutaneus femoris posterior.

N. ischiadicus.

N. tibialis.

N. peroneus (fibularis) communis.

N. peroneus (fibularis)superficialis.

N. peroneus (fibularis) profundus.

N. plantares medialis.

N. plantaris lateralis.

Truncus sympathicus.

N. splanchnicus major.

N. splanchnicus minor.